

**WEBINAR
SOCERJ**

((EAD))



HIPERTENSÃO E ALTERAÇÕES DA REPOLARIZAÇÃO. QUANDO A ALTERAÇÃO SINALIZA GRAVIDADE

**WEBINAR
SOCERJ**

06/05/2024

Go to

www.menti.com

7318 3807

Departamento de Eletrocardiografia da SOCERJ

Bruno R Andrea



@brunoandreaoficial



@cardiofocus



021 99992-6505



www.cardiofocus.com.br

ACESSE NOSSO SITE

socerj.org.br



DEPARTAMENTO DE ELETROCARDIOGRAFIA SOCERJ

Diretoria:

Luiz Maurino Abreu
Martha Demetrio Rustum
José Hallake
Carlos Diniz de Araujo
Henrique Mussi

Colaboradores:

Bruno Rustum Andrea
Gerson Paulo Goldwasser
Rodrigo Gomes Pires de Lima
Luiz Claudio Maluhy Fernandes
Mirelle Cruz Defanti
Guilherme Marcos Levy Lamella
Rodrigo do Souto da Silva Sá
Fernanda Ferreira
Isaac Roitman



Go to
www.menti.com

7318 3807



CASO CLINICO (EXTRAÍDO DE PRONTUÁRIO)

MJFL, feminino, 53 anos.

QP: Síncope sem pródromos, com rigidez muscular sendo encaminhada a emergência (história clínica colhida com familiares).

Referiu cefaleia intensa cerca de 1h antes da síncope.

HPP:

- HAS em uso de losartana, hidroclorotiazida, atenolol
- Palpitação taquicárdica com pré-síncope e falta de ar, sensação de aperto no pescoço, há 5 anos.

HF:

- Mãe com morte súbita pós-infarto do miocárdio, pai com HAS

Go to
www.menti.com

7318 3807



CASO CLINICO (EXTRAÍDO DE PRONTUÁRIO)

MJFL, feminino, 53 anos.

Go to

www.menti.com

7318 3807

EXAME FISICO:

FC: 120bpm, RCR / PA: 180x100mmHg

BNF, sem sopros.

Taquipneica, ausculta pulmonar limpa.

Pupilas midriáticas, anisocóricas, não fotorreagentes.

CASO CLINICO (EXTRAÍDO DE PRONTUÁRIO)

04/junho – 18:40h



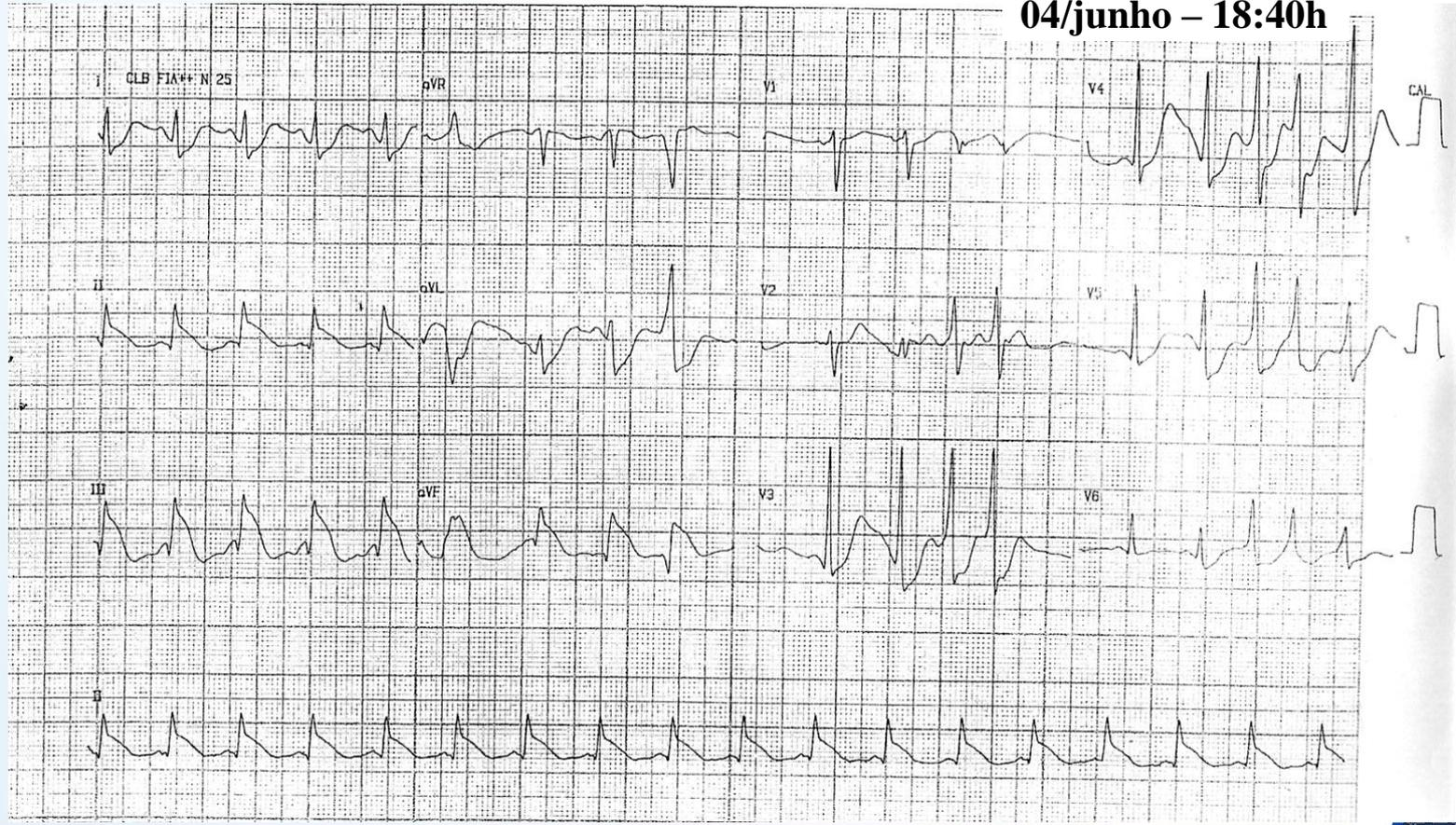

Go to

www.menti.com

7318 3807



CASO CLINICO (EXTRAÍDO DE PRONTUÁRIO)

04/junho – 18:40h



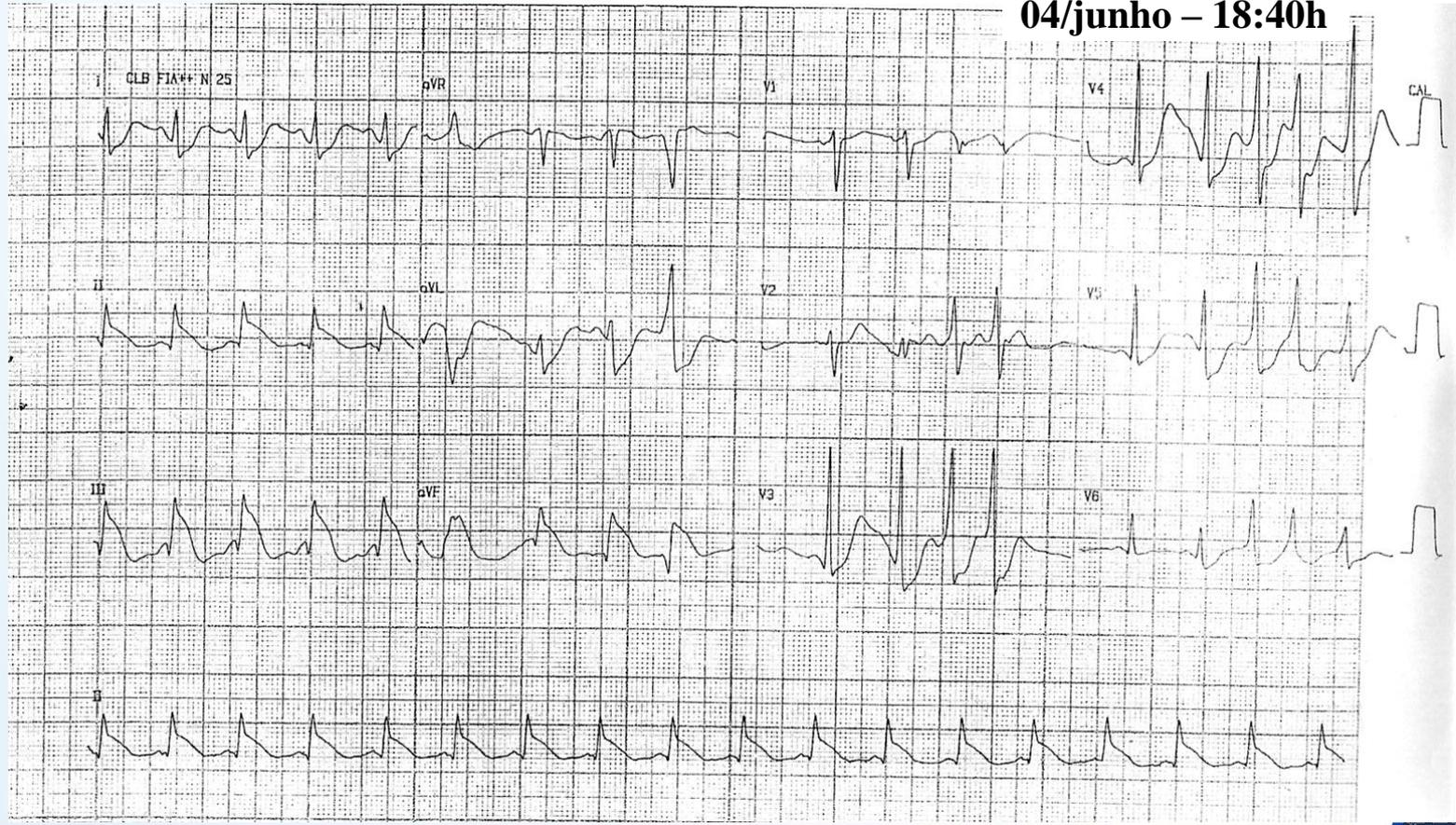

Go to

www.menti.com

7318 3807

CASO CLINICO (EXTRAÍDO DE PRONTUÁRIO)

04/junho – 18:40h

Qual o provável Diagnóstico?

1. Infarto agudo do miocárdio com supradesnível do ST
2. Infarto agudo do miocárdio sem supradesnível do ST
3. Acidente vascular cerebral
4. Intoxicação por organofosforado
5. Hipertermia aguda maligna após provável picada por animal peçonhento



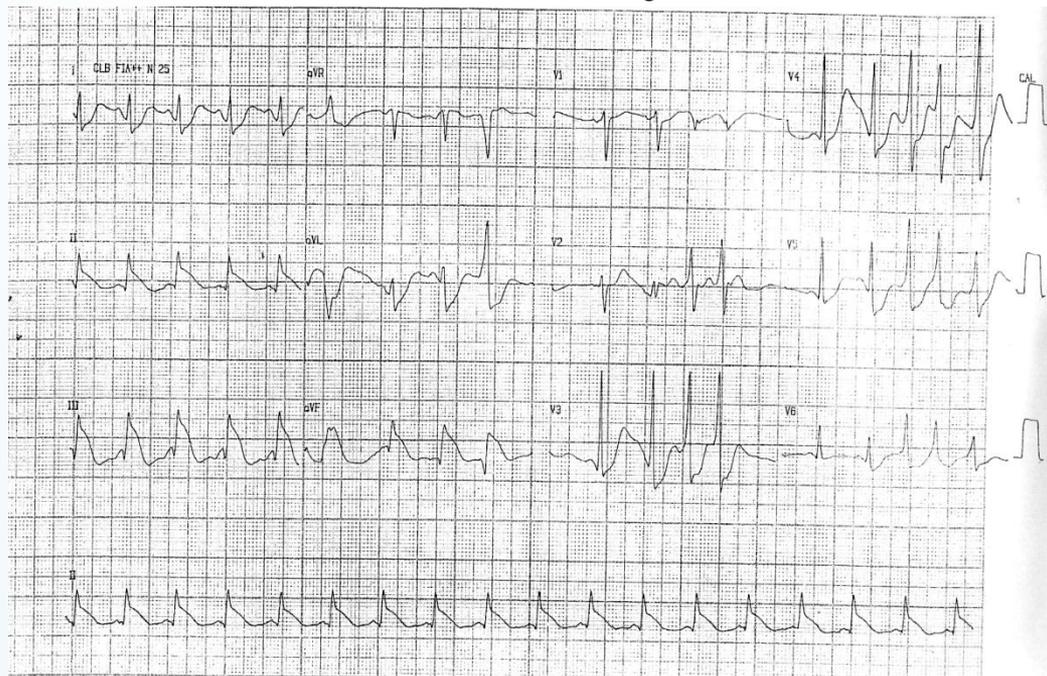

Go to
www.menti.com

7318 3807

CASO CLINICO (EXTRAÍDO DE PRONTUÁRIO)

04/junho – 18:40h

Qual o provável Diagnóstico?

1. Infarto agudo do miocárdio com supradesnível do ST
2. Infarto agudo do miocárdio sem supradesnível do ST
3. **Acidente vascular cerebral**
4. Intoxicação por organofosforado
5. Hipertermia aguda maligna após provável picada por animal peçonhento



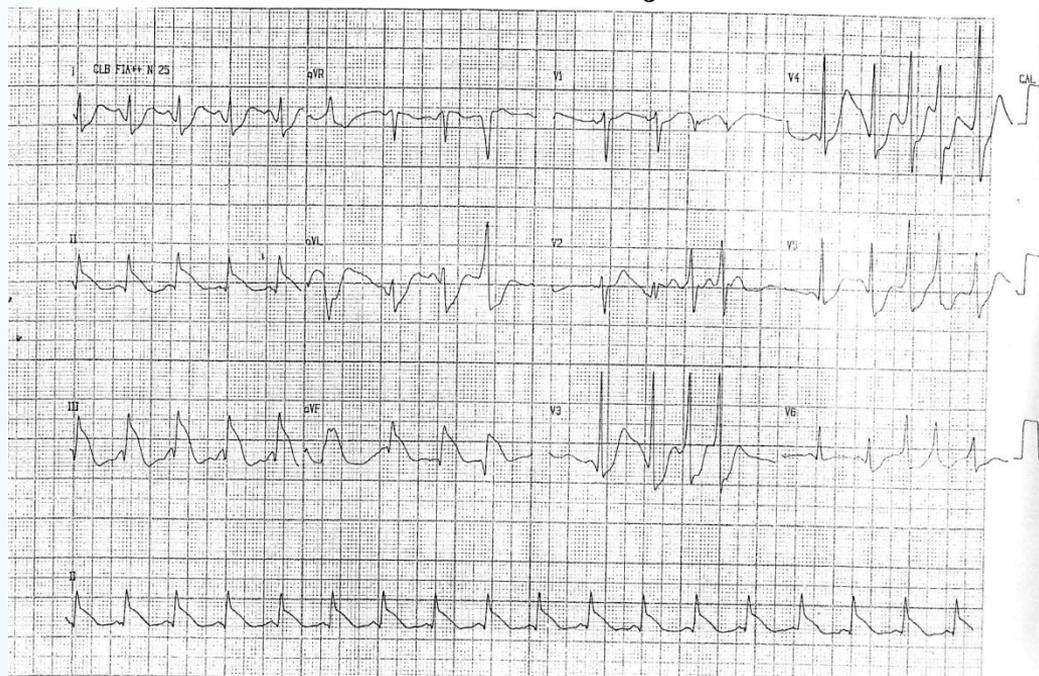

Go to
www.menti.com
7318 3807



CASO CLINICO (EXTRAÍDO DE PRONTUÁRIO)

Encaminhada para TC



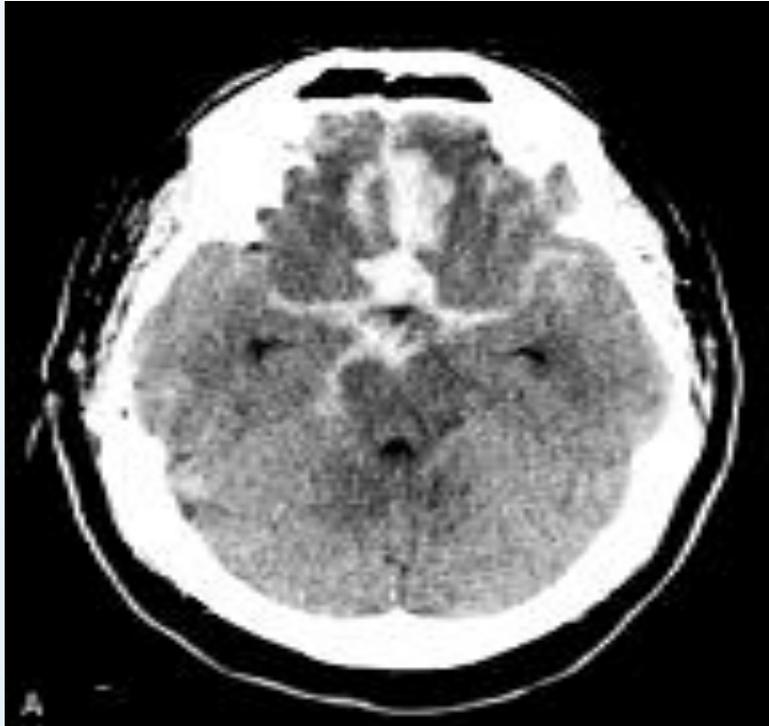

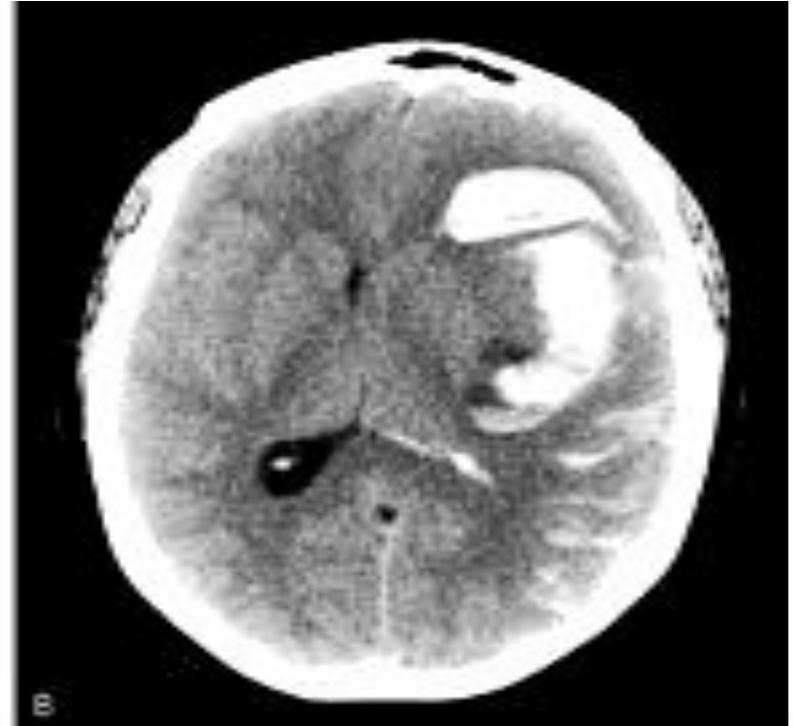

Go to
www.menti.com

7318 3807



CASO CLINICO (EXTRAÍDO DE PRONTUÁRIO)

MJFL, feminino, 53 anos.

Go to
www.menti.com

7318 3807



DIAGNÓSTICO:

- Hemorragia Intra-craniana e subaracnoidéa com Hematoma Subdural.
- Resolução clínica sem necessidade cirúrgica - rotura de aneurisma ventricular (?)

EVOLUÇÃO:

IOT + controle pressórico

Evoluiu com estabilização clínica

Conduta expectante

CASO CLINICO (EXTRAÍDO DE PRONTUÁRIO)

06/junho – 12:30h



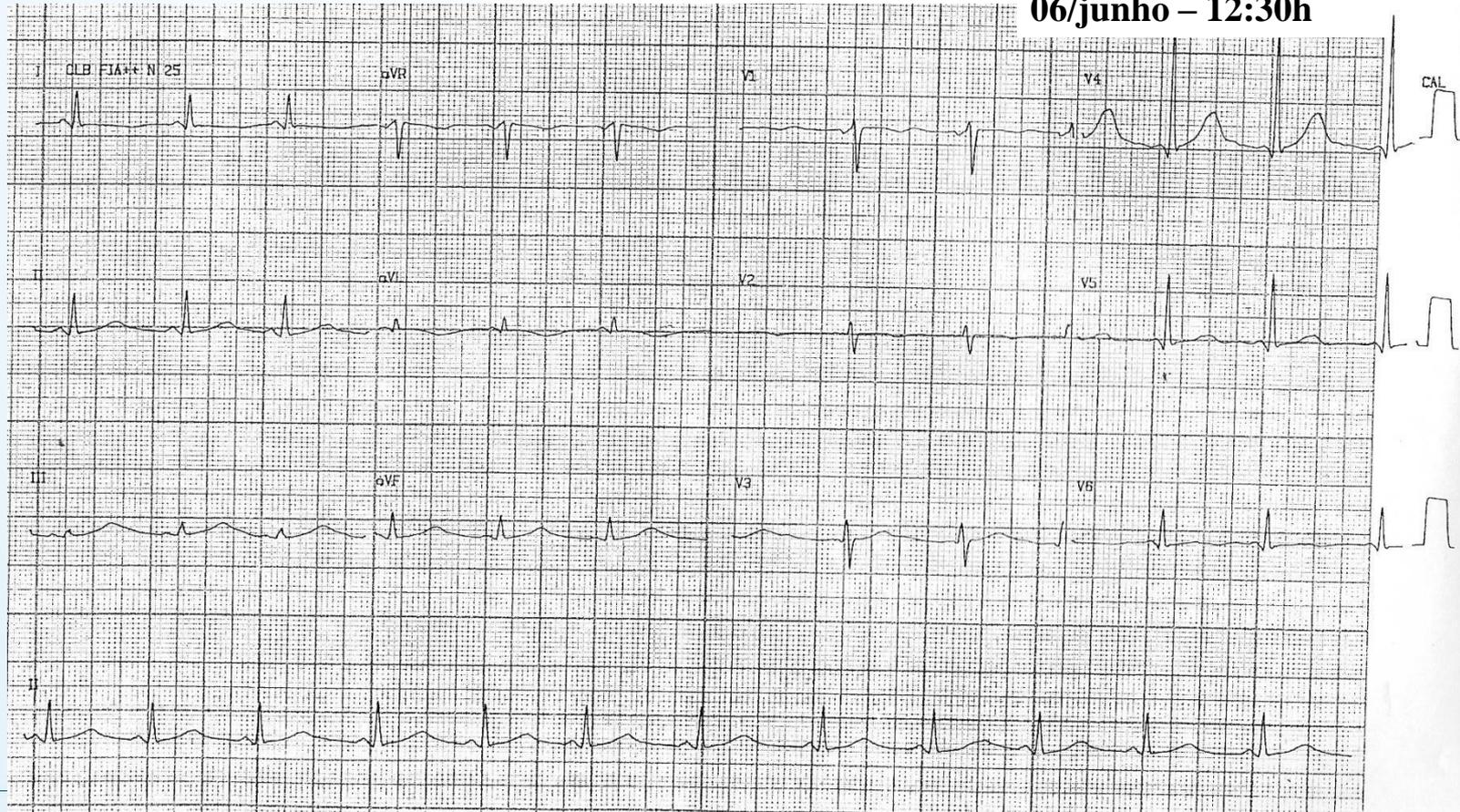

Go to
www.menti.com
7318 3807

**WEBINAR
SOCERJ**

ONDA T CEREBRAL

ONDA T CEREBRAL

Paciente de 79 anos com
hemorragia
subaracnoidea.



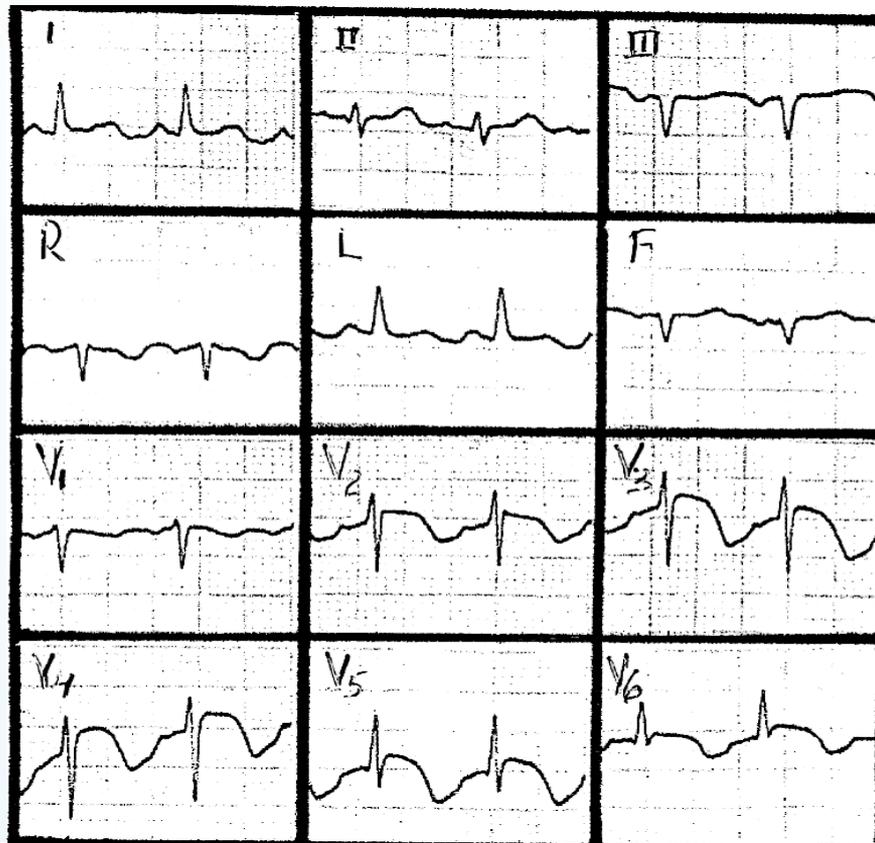

Go to
www.menti.com

7318 3807



ONDA T CEREBRAL

ONDA T CEREBRAL Paciente de 31 anos com hemorragia subaracnoidea.



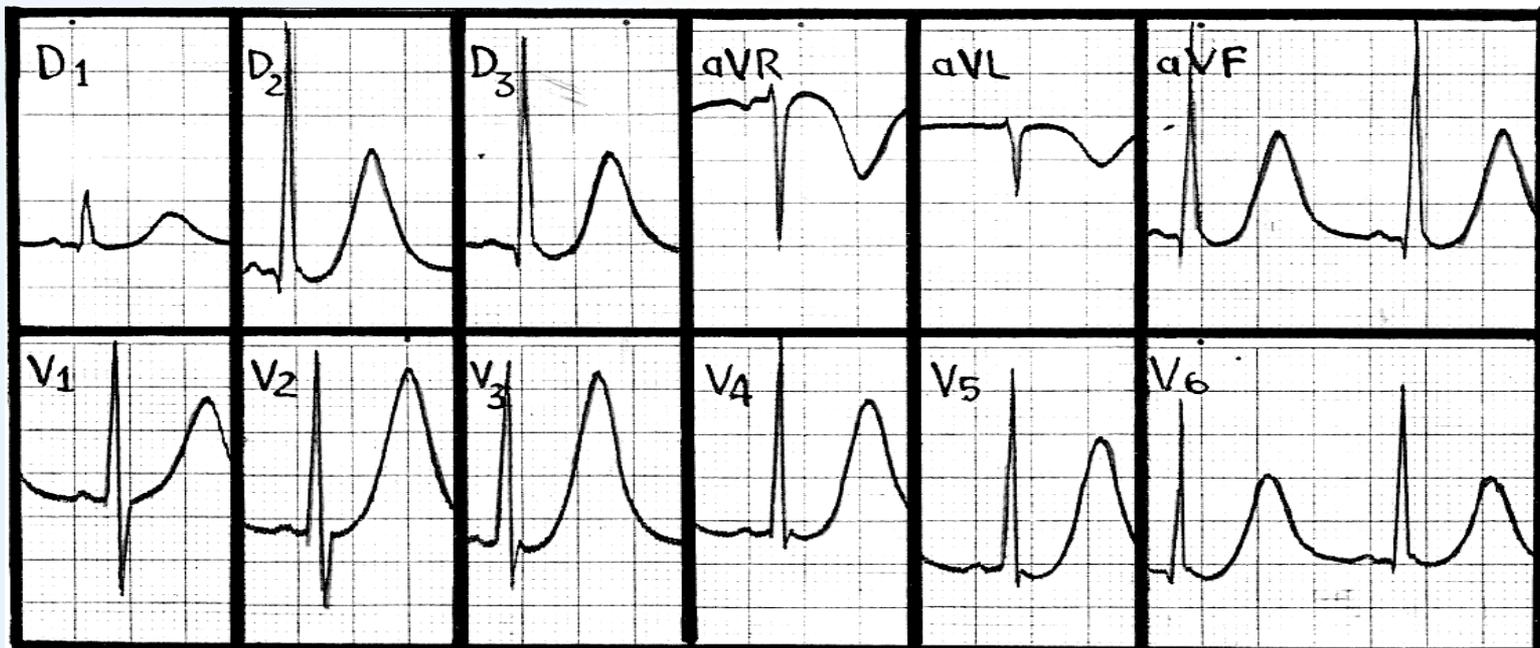

Go to
www.menti.com

7318 3807



**WEBINAR
SOCERJ**

((EAD))

HIPERTENSÃO E ALTERAÇÕES DA REPOLARIZAÇÃO. QUANDO A ALTERAÇÃO SINALIZA GRAVIDADE

Departamento de Eletrocardiografia da SOCERJ

Bruno R Andrea



@brunoandreaoficial



@cardiofocus



021 99992-6505



www.cardiofocus.com.br



**WEBINAR
SOCERJ**

06/05/2024

ACESSE NOSSO SITE

socerj.org.br