Departamento de Eletrocardiografia da Socerj

- Paciente de 63 anos, sem cardiopatia prévia. Antecedentes de neoplasia de mama com metástase pulmonar.
- Piora progressiva e há 1 semana com dispnéia intensa.
- Qual diagnóstico eletrocardiográfico?
- Qual conduta terapêutica?



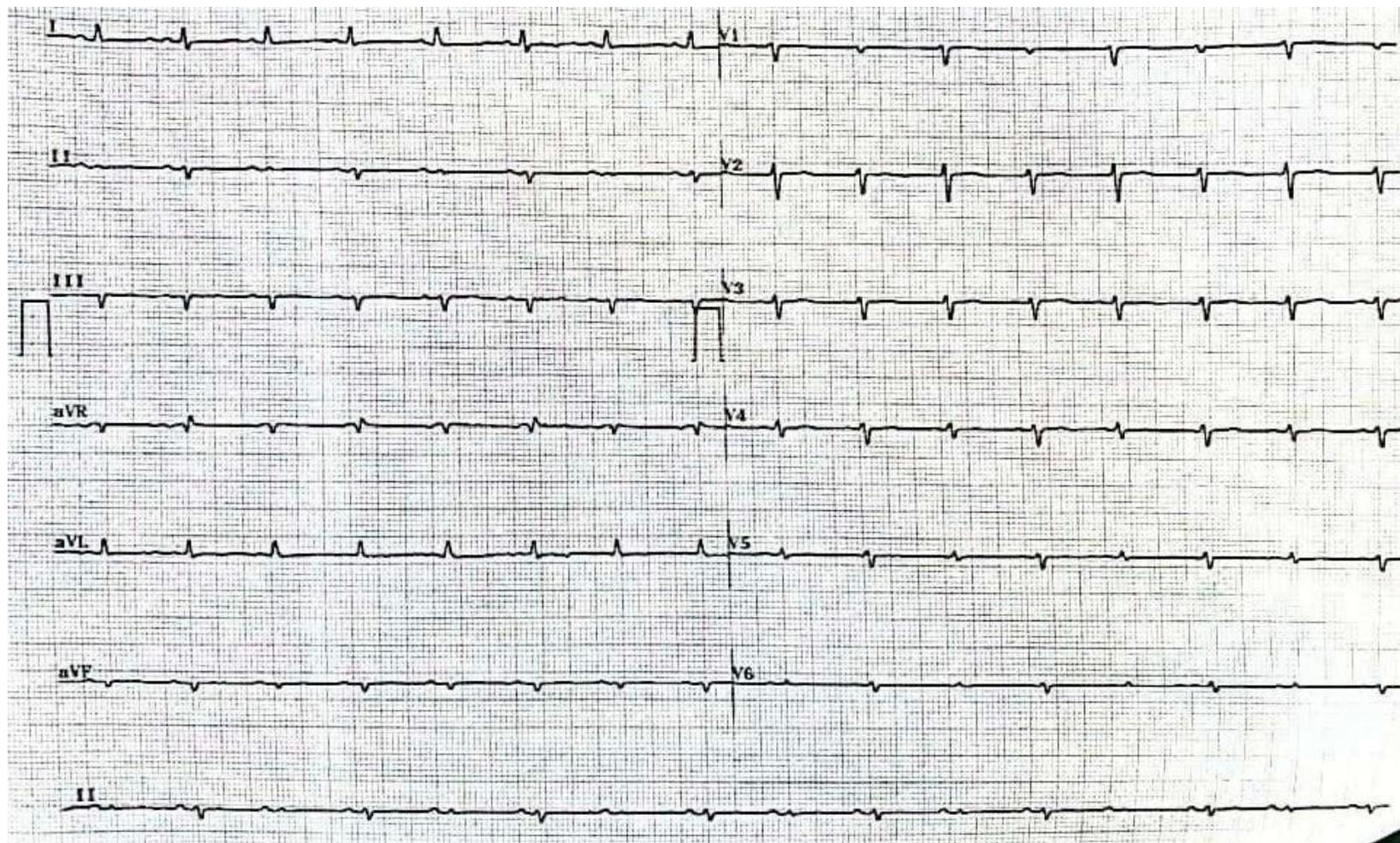

Martha D. Rustum



Departamento de Eletrocardiografia da Socerj

HIPÓTESES:

- Eletrocardiograma normal
- Períodos de BAV 2º grau
- Derrame pericárdico com tamponamento
- Distúrbio eletrolítico
- Resposta em 15 dias neste banner

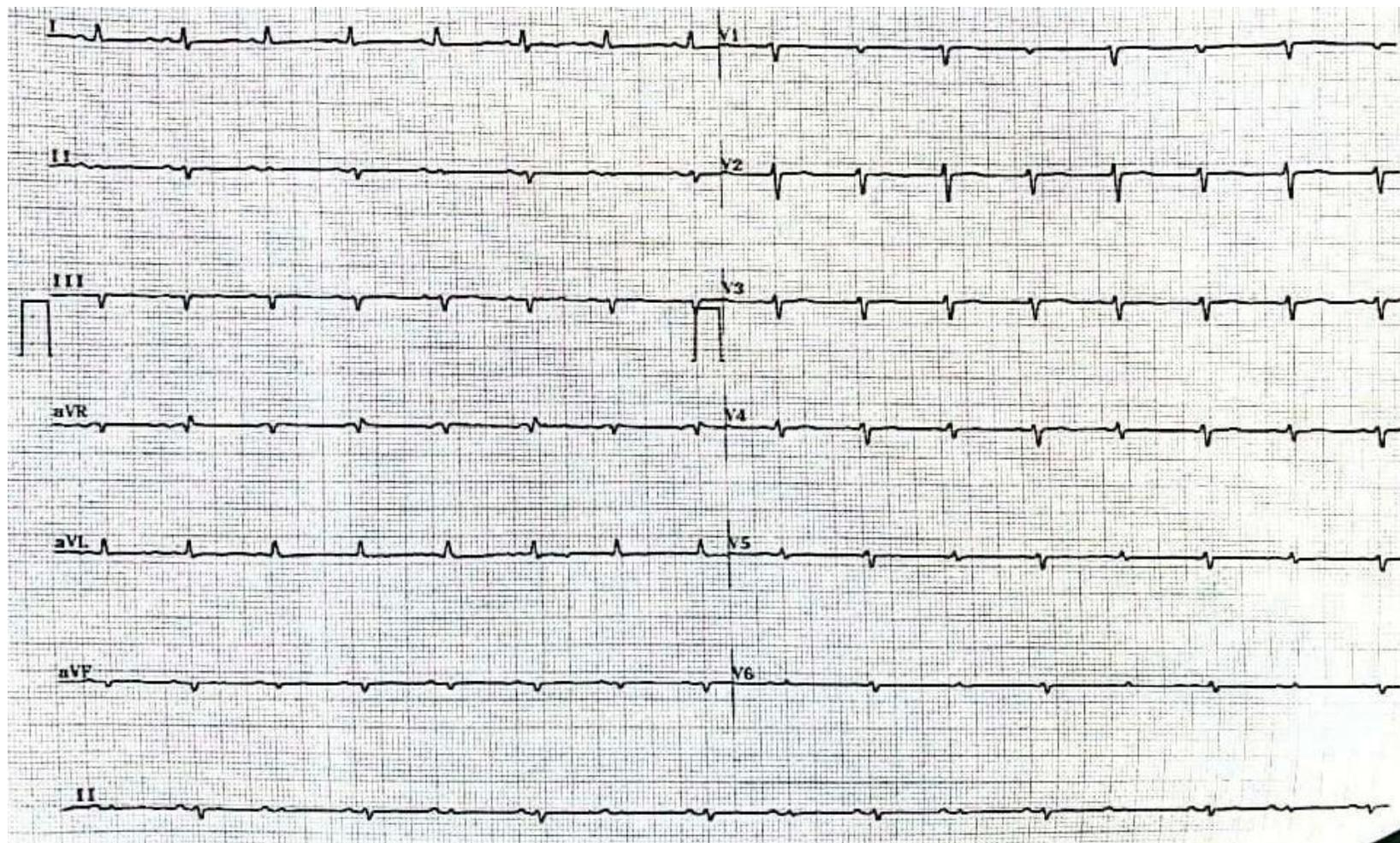

Martha D. Rustum



Departamento de Eletrocardiografia da Socerj

- Ritmo Sinusal
- Baixa voltagem plano frontal e horizontal
- FC = 92 bpm
- SAP = + 60°
- Intervalo PR = 0,14 seg.
- SAQRS = - 30°
- QRS = 90 msec. Com alternância elétrica sugerindo Tamponamento Cardíaco (*Swinging Heart*)
- Repolarização ventricular com alterações difusas do tipo retificação do segmento ST-T



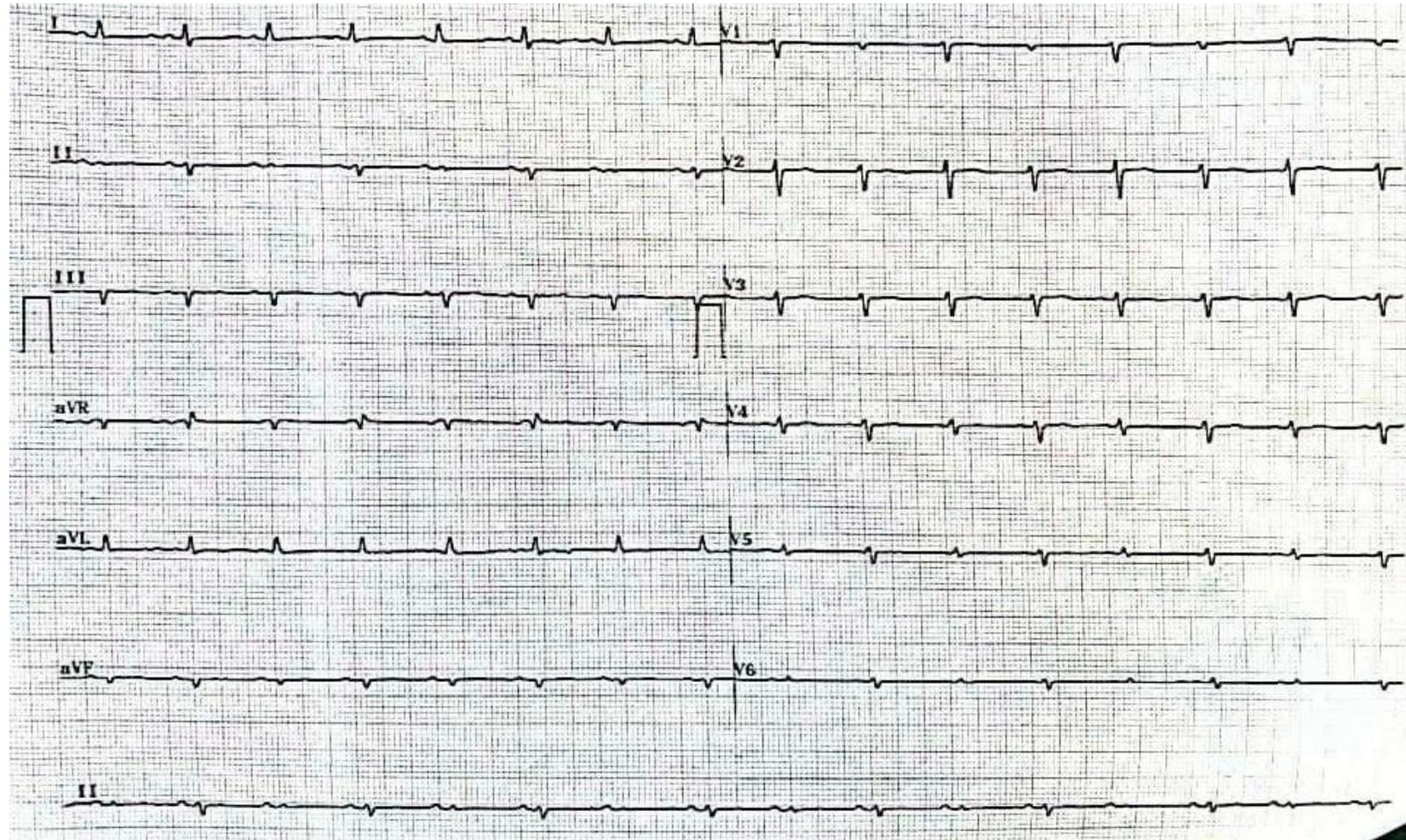

Martha D. Rustum



Departamento de Eletrocardiografia da Socerj



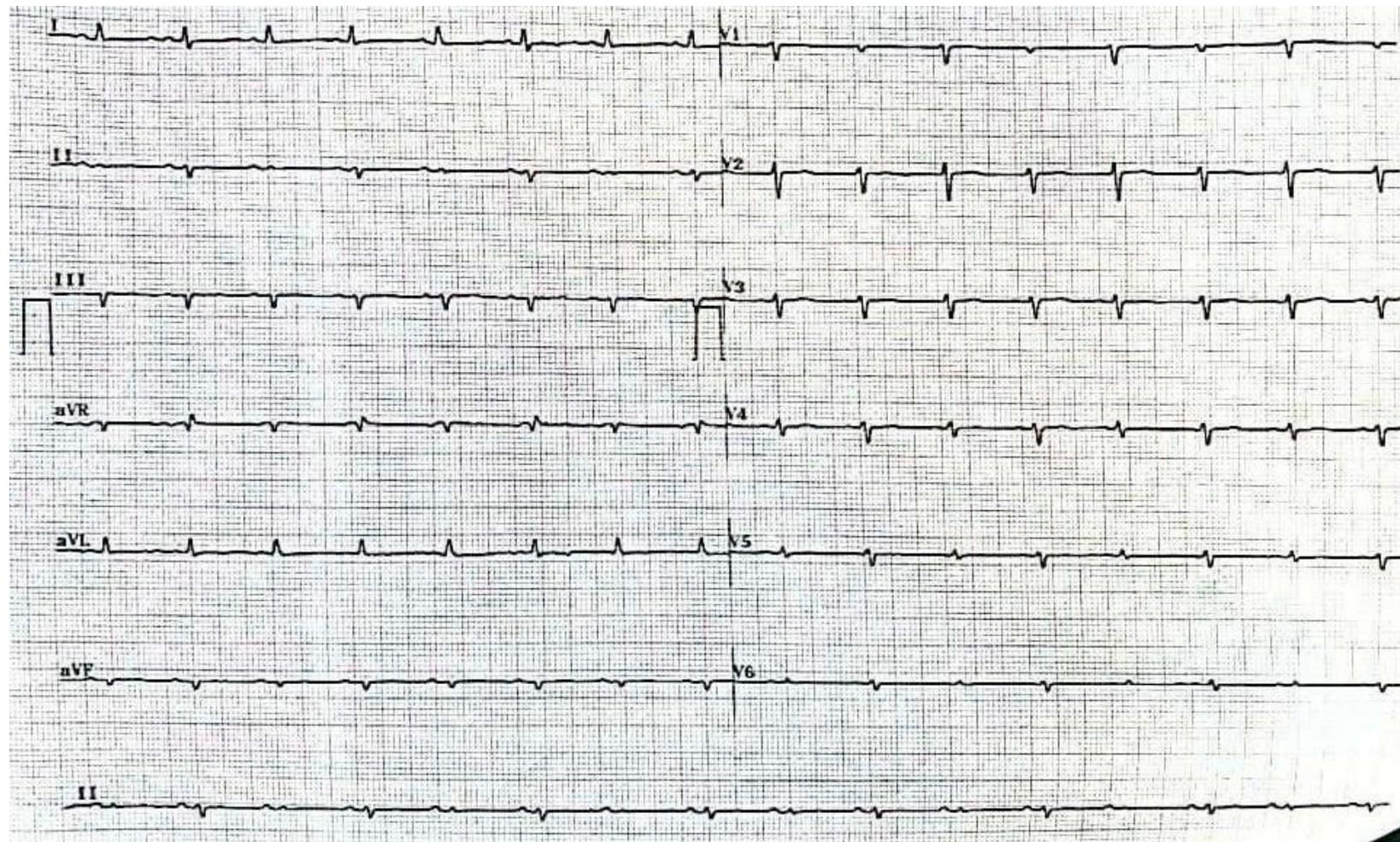

• Tamponamento Cardíaco

Diagnóstico eletrocardiográfico:

- Baixa voltagem dos complexos
- Alternância elétrica do QRS

Diagnóstico clínico:

- Abafamento de bulhas
 - Turgência jugular
 - Hipotensão arterial
- Triade De Beck
- Pulso paradoxal

Martha D. Rustum

Tratamento:

- Pericardiocentese
- Tratamento da causa base

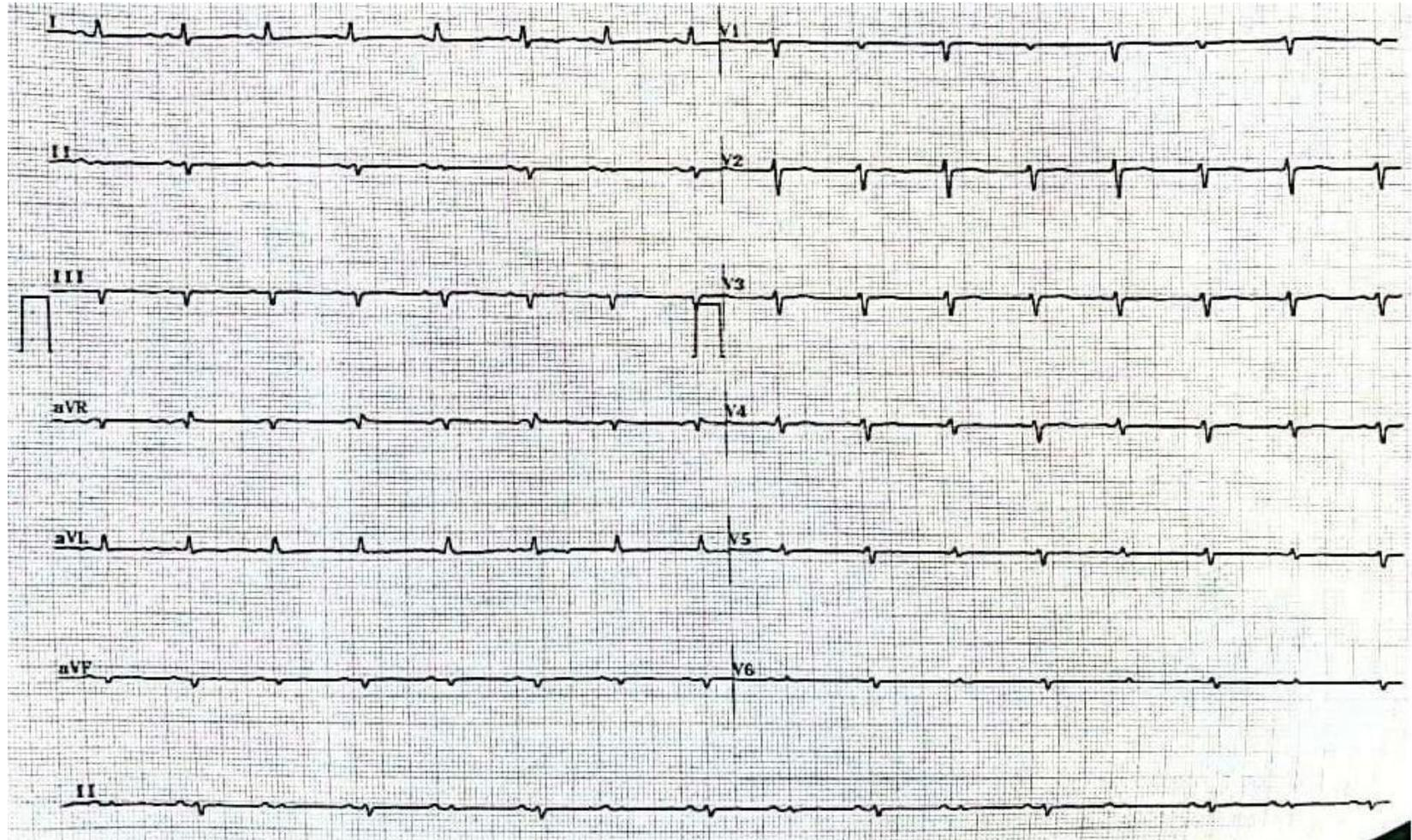

Eletrocardiograma pós pericardiocentese

- Taquicardia sinusal
- Bloqueio completo do ramo direito
- Bloqueio divisional antero superior do ramo esquerdo
- Baixa voltagem dos sinais elétricos
- Ausência de alternância elétrica
- Interferência de linha de base em V2

Departamento de Eletrocardiografia da Socerj



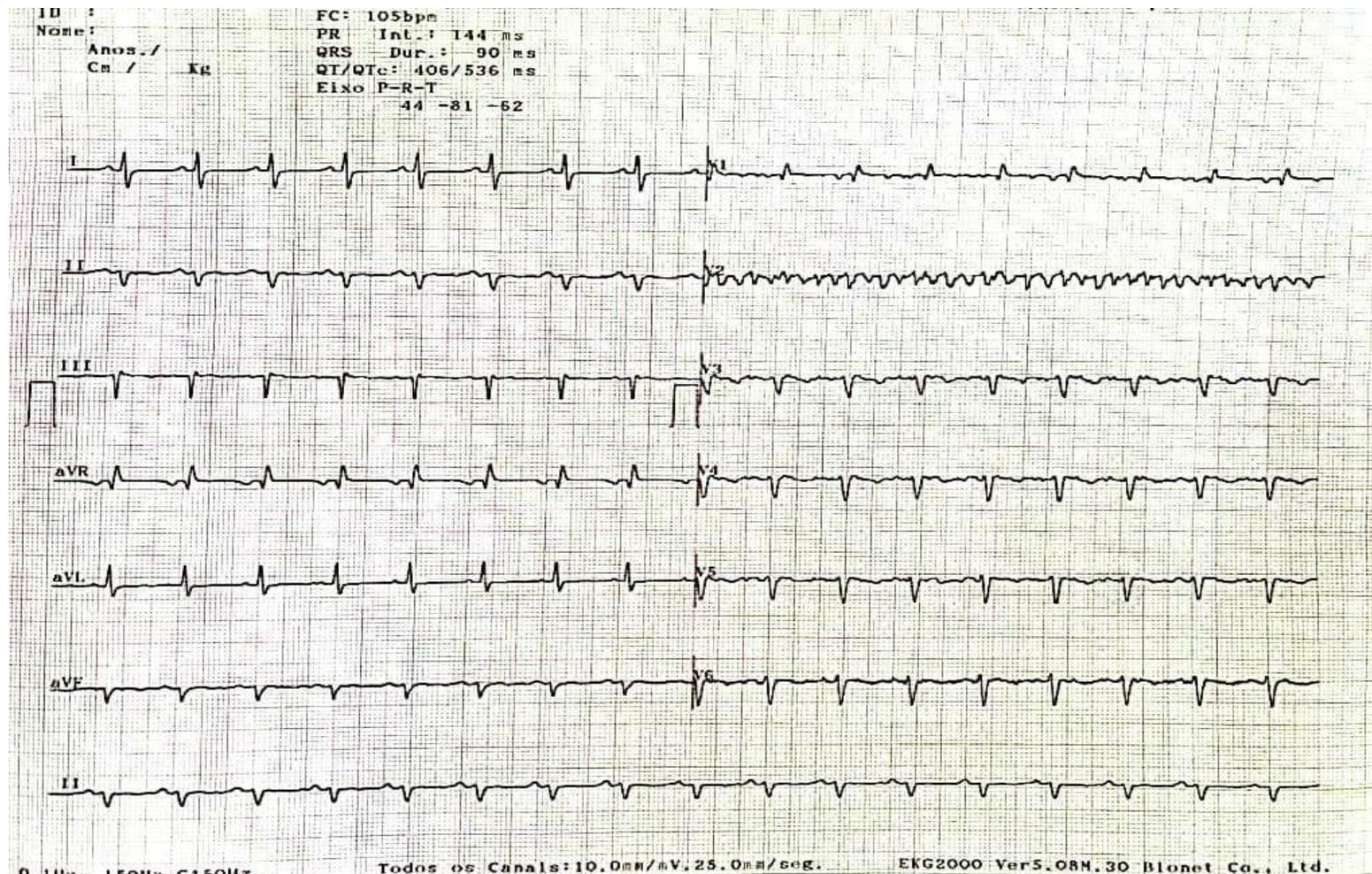

CS Digitalizado com CamScanner

Martha D. Rustum

Departamento de Eletrocardiografia da Socerj



Diretoria:

Gerson P. Goldwasser

José Hallake

Luiz Maurino Abreu

Carlos Diniz de Araujo

Ricardo Luiz Ribeiro

Colaboradores:

Martha Demetrio Rustum

Rodrigo Gomes Pires de Lima

Luiz Claudio Maluhy Fernandes

Bruno Rustum Andrea



Departamento de Eletrocardiografia da Socerj

- Convidamos a participarem como colaboradores do Departamento de Eletrocardiografia da SOCERJ.
 - Contatos pelo site da SOCERJ
 - Obrigado